

Interprétation de radiographies de dysplasies articulaires héréditaires

Veuillez envoyer ce formulaire, l'original du pedigree (pas de copie !) et les radiographies à l'adresse suivante :

Dysplasie-Kommission Zürich
 c/o Tierspital Zürich
 Winterthurerstrasse 260
 8057 Zürich

171451

ZH/R

Dysplasie-Kommission Bern
 Dept. f. Klin. Veterinärmedizin
 Länggassstr. 128, Postfach
 3001 Bern

A Données de l'animal (à remplir à l'encre noire, au stylo feutre noir ou au stylo à bille noir)

Race Bouvier bernois Sexe M Date de naiss. 01.07.2016
 Nom selon pedigree Alpellas Charlie Chaplin
 N° LOS SSV-BS 61480 autres N° de chip 276093400641024
 Propriétaire FIERZ Jean-Pierre
 Adresse 11 Chemin des Terreaux 5, 1862 Les Mosses

Je confirme que les données ci-dessus sont correctes et qu'elles correspondent à l'animal présenté.
 Je prends connaissance du fait que les résultats de l'examen seront communiqués à la commission d'élevage responsable et que les images seront archivées pendant 10 ans par l'organe d'évaluation.

Lieu et date: Sion, le 17.11.17 Signature du propriétaire/détenteur: 

B Attestation du vétérinaire ayant effectué les radiographies

Nom et adresse (sceau) :

Je confirme que :

1. le numéro de chip de l'animal correspond à celui figurant sur le pedigree,
2. l'animal mentionné plus haut correspond à l'animal présenté,
3. lorsque les radiographies ont été prises, la musculature de l'animal était relâchée (animal sous sedation ou sous narcose),
4. la position de la tête fémorale n'a pas été modifiée manuellement,
5. ni les articulations, ni la symphyse pelvienne n'ont subi d'intervention chirurgicale.

CABINET VÉTÉRINAIRE
 LES BERGES DU RHÔNE
 SION TÉL. 027 205 66 55 

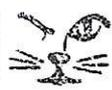

Lieu et date: Sion, le 17.11.17 Signature: 

C Classification selon les directives de la FCI / IEWG : (le résultat étant marqué par une x)

Degré de dysplasie des hanches		Degré de dysplasie des coudes		OC épaule : Nécrose de la tête fémorale		Type du vertèbre de transition lombosacrale	Degré de spondylose	Commentaire
Droite	Gauche	Droite	Gauche	Droite	Gauche			
<u>A</u>	<u>A</u>	<u>0</u>	<u>0</u>	exempt	exempt	<u>0</u>	0	<i>Radii curv bds -> hurs Vorderglied.</i>
B	B	1	1	atteint	atteint	1	1	
C	C	2	2			2	2	
D	D	3	3			3	3	
E	E	PAI	PCMF	OC		Pas	4	

DH = Dysplasie des hanches DC = Dysplasie des coudes OC = Ostéochondrose NTF = Nécrose de la tête
 Spond. = Spondylose PAI = Processus anconaeus isolé PCMF = Processus coronoidéus medialis fragmenté VT-LS = Vertèbre de transition lombosacrale
 Vous trouverez les explications au sujet de la graduation et de la standardisation sur notre page internet.

Hanches et coudes : Diagnostic selon 2 radiographies par articulation.
 Le degré de dysplasie de l'animal correspond à celui de l'articulation la plus atteinte.

Prof. Dr. Mark Flückiger
 Dipl. ECVDI

Résultat provisoire; contrôle subséquent recommandé dans _____ mois.

Zürich, Berne, 23. Nov. 2017 Pour la commission de dysplasie: 